正常人体解剖学



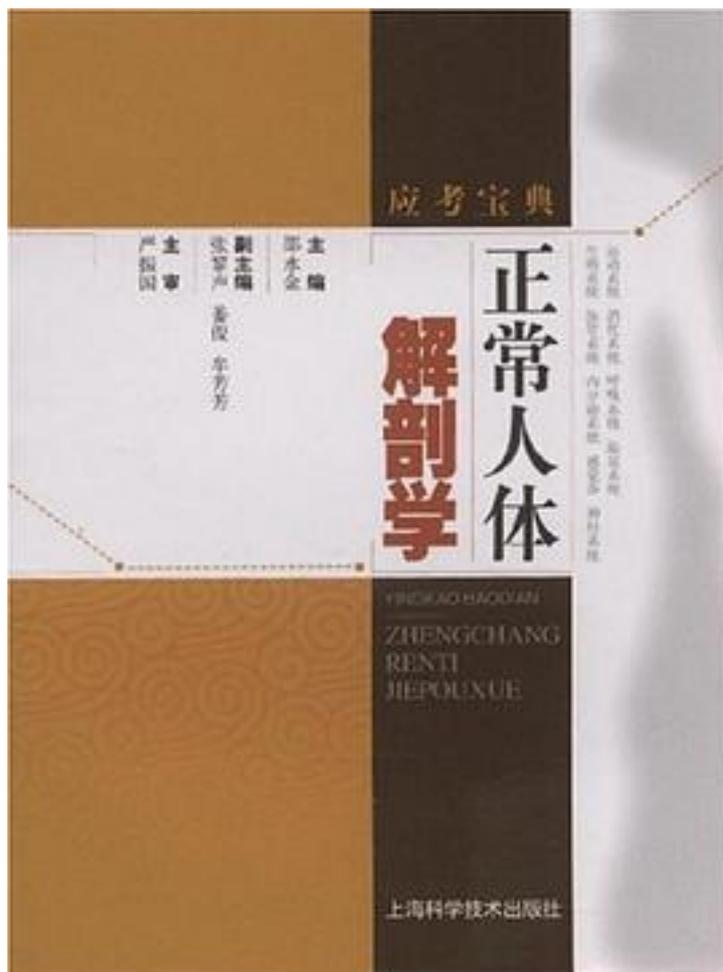

[正常人体解剖学_下载链接1](#)

著者:

出版者:中国盲文出版社

出版时间:1996-05

装帧:平装

isbn:9787500208990

正常人体解剖学，ISBN：9787500208990，作者：成为品，王玉花编著

作者介绍:

目录: 目录

第一章 绪论

第一节 人体器官的组成及系统的划分

第二节 解剖学姿势和常用方位术语

一、解剖学姿势

二、人体切面术语

三、常用方位术语

第二章 细胞和基本组织

第一节 细胞

一、细胞膜

二、细胞质

三、细胞核

第二节 基本组织

一、上皮组织

二、结缔组织

三、肌组织

四、神经组织

第三章 运动系

概述

第一节 骨学

一、骨的形态

二、骨的构造

三、骨的理化特性

四、骨的X线解剖

五、躯干骨

六、上肢骨

七、下肢骨

八、颅骨

第二节 骨连结

一、直接连结

二、间接连结

三、躯干骨的连结

四、上肢骨的连结

五、下肢骨的连结

六、颅骨的连结

第三节 肌学

一、肌的形态和构造

二、肌的起止和作用

三、肌的辅助装置

四、躯干肌

五、头颈肌

六、上肢肌

七、下肢肌

第四节 体表标志

一、躯干部

二、头颈部

三、四肢部

第四章 消化系

概述

第一节 消化管

- 一、口腔和咽
- 二、食管和胃
- 三、小肠和大肠

第二节 消化腺

- 一、肝
- 二、胰

第三节 腹膜

第五章 呼吸系

概述

第一节 肺外呼吸道

- 一、鼻
- 二、咽（见消化系）
- 三、喉
- 四、气管和主支气管

第二节 肺

- 一、肺的位置及形态
- 二、肺的基本组织结构
- 三、肺的体表投影

第三节 胸膜与纵隔

- 一、胸膜
- 二、纵隔

第六章 泌尿系

概述

第一节 肾的形态和位置

- 一、肾的位置
- 二、肾的内部结构
- 三、肾的基本组织结构

第二节 输尿管、膀胱和尿道

- 一、输尿管
- 二、膀胱
- 三、尿道

第七章 生殖系

概述

第一节 男性生殖器

- 一、内生殖器
- 二、外生殖器
- 三、男尿道

第二节 女性生殖器

- 一、内生殖器
- 二、外生殖器
- 〔附〕女乳房

第八章 循环系

概述

第一节 心血管系

- 一、血管的形态和构造
- 二、血液循环
- 三、心
- 四、肺循环的血管
- 五、体循环的动脉
- 六、体循环的静脉

第二节 淋巴系

- 一、淋巴系的组成
- 二、人体主要淋巴结
- 三、脾

第九章 内分泌系

第一节 甲状腺

第二节 甲状旁腺

第三节 垂体

第四节 松果体

第五节 胸腺

第六节 肾上腺

第十章 感觉器

第一节 视器

一、眼球

二、眼副器

第二节 前庭蜗器

一、外耳

二、中耳

三、内耳

第三节 皮肤

一、皮肤的结构

二、皮肤的附属器

三、皮肤的血管、淋巴管和神经

第十一章 神经系

概述

第一节 脊髓

一、脊髓的位置和外形

二、脊髓的内部结构

三、脊髓的功能

第二节 脊神经

一、后支

二、前支

〔附〕皮肤的节段性支配

第三节 脑

一、脑干

二、小脑

三、间脑

四、大脑

第四节 脑神经

一、脑神经的纤维成分

二、脑神经的分布

〔附〕角膜反射

第五节 脑和脊髓的传导通路

一、感觉传导路

二、运动传导路

第六节 内脏神经系

一、内脏运动神经

二、内脏感觉神经

第七节 脑和脊髓的被膜、脑室和脑脊液、脑的血管

一、脑和脊髓的被膜

二、脑室和脑脊液

三、脑的血管

〔附〕脑屏障的形态基础

第十二章 部分常用穴位的切面解剖以及与按摩关系

第一节 睛明穴（足太阳膀胱经）

第二节 听宫穴（手太阳小肠经）

第三节 风池穴（足少阳胆经）

第四节 大椎穴（督脉）

第五节 肺俞穴（足太阳膀胱经）

第六节 八穴（足太阳膀胱经）

一、上穴

二、次穴

三、中穴

四、下穴

第七节 中腕穴（任脉）

第八节 合谷穴（手阳明大肠经）

第九节 内关穴（手厥阴心包经）

第十节 曲池穴（手阳明大肠经）

第十一节 肩穴（手阳明大肠经）

第十二节 三阴交穴（足太阴脾经）

第十三节 足三里穴（足阳明胃经）

第十四节 阳陵泉穴（足少阳胆经）

第十五节 委中穴（足太阳膀胱经）

• • • • • [\(收起\)](#)

[正常人体解剖学_下载链接1](#)

标签

评论

[正常人体解剖学_下载链接1](#)

书评

[正常人体解剖学_下载链接1](#)