老年眼病的防治



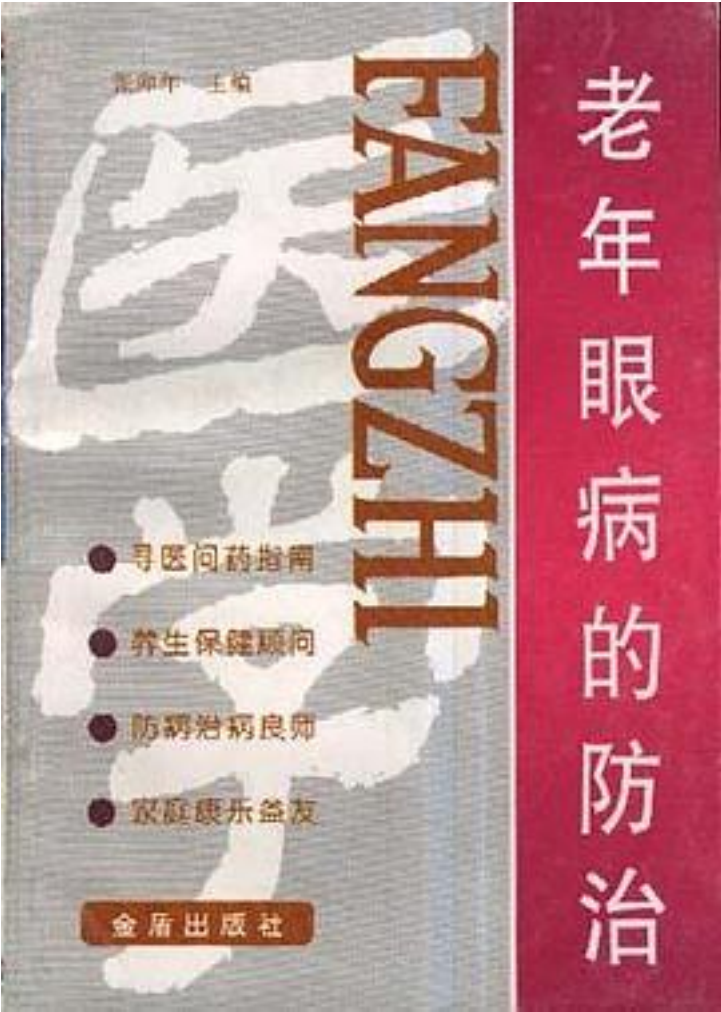

[老年眼病的防治_下载链接1](#)

著者:

出版者:金盾出版社

出版时间:1997-12

装帧:平装

isbn:9787508204987

内 容 提 要

本书全面介绍了老年人常见眼病的防治知识。第一部分是老年眼病的基本知识；第二部分为老年人常见眼病的诊断与治疗；第三部分介绍了老年人的眼保健知识。内容新颖，科学实用，可供老年眼病患者和基层医务人员阅读。

作者介绍:

目录: 目录

基础知识

第一章 眼的解剖与生理

第一节 眼球

第二节 眼球的附属器官

第三节 眼球的血液循环系统

第四节 眼球的屈光系统

第二章 老年人眼的生理及功能变化

第一节 眼睑及睫毛

第二节 泪器

第三节 结膜

第四节 角膜与前房

第五节 晶体

第六节 玻璃体

第七节 葡萄膜及视网膜

第八节 视神经老年人常见眼病的诊治

第三章 眼睑疾病

第一节 眼睑皮肤疾病

眼睑水肿

眼睑湿疹

眼睑带状疱疹

睑缘炎

第二节 睑腺疾病

睑腺炎

霰粒肿

第三节 睑位置异常

睑内翻倒睫

睑外翻

睑裂闭合不全

上睑下垂

老年性皮肤松弛和睑袋

第四节 眼睑肿瘤

眼睑黄色瘤

眼睑基底细胞癌

睑板腺癌

眼睑鳞状细胞癌

眼睑恶性黑色素瘤

第四章 泪器疾病

第一节 泪道狭窄或阻塞

第二节 泪道排泄功能不全

泪点功能不全

泪囊功能不全

鼻泪管瓣膜功能不全
第三节 慢性泪囊炎
第四节 泪腺疾病
老年性泪腺萎缩
斯耶格伦综合征
第五章 结膜疾病
第一节 结膜炎
急性卡他性结膜炎
慢性卡他性结膜炎
衣原体性结膜炎（沙眼）
第二节 结膜变性
睑裂斑
翼状胬肉
老年性结膜变性
第三节 结膜肿瘤
结膜色素痣
结膜上皮癌
结膜癌前黑色素沉着症
结膜恶性黑色素瘤
第六章 角巩膜疾病
第一节 角膜变性及营养不良
角膜的老年性改变
原发性边缘性角膜变性
带状角膜病变
伏克斯角膜营养不良
颗粒状角膜营养不良
第二节 老年人易患的角膜炎
老年边缘性角膜溃疡
蚕蚀性角膜溃疡
匍行性角膜溃疡
单纯疱疹病毒性角膜炎
第三节 角膜肿瘤
鳞状细胞癌
第四节 巩膜疾病
巩膜炎
第七章 晶体疾病
第一节 晶体的老年变化
第二节 老年性白内障
第八章 青光眼
第一节 青光眼的分类
第二节 闭角型青光眼
第三节 开角型青光眼
慢性单纯性青光眼
高眼压症
低眼压性青光眼
第四节 继发性青光眼
新生血管性青光眼
睫状环阻滞性青光眼
剥脱综合征
老年性白内障膨胀期继发性青光眼
晶体溶解性青光眼
激素性青光眼
第九章 玻璃体疾病
第一节 玻璃体的退行性改变

玻璃体的浓缩及液化
玻璃体后脱离
第二节 玻璃体混浊
第十章 葡萄膜疾病
第一节 葡萄膜的退行性改变
葡萄膜的老年性萎缩
原发性脉络膜硬化
继发性脉络膜萎缩
第二节 葡萄膜炎
第三节 睫状体及脉络膜肿瘤
脉络膜血管瘤
葡萄膜恶性黑色素瘤
睫状体恶性黑色素瘤
脉络膜恶性黑色素瘤
第十一章 视网膜及视神经疾病
第一节 高血压性眼底改变
第二节 视网膜动、静脉阻塞
视网膜动脉阻塞
视网膜静脉阻塞
第三节 糖尿病性视网膜病变
第四节 老年性黄斑变性
第五节 视网膜脱离
第六节 视网膜退行性改变
原发性视网膜色素变性
高度近视眼底改变
第七节 前部缺血性视神经病变
第八节 视神经萎缩
第十二章 老年人眼外伤
第一节 老年人眼外伤常见类型
角、结膜异物
眼挫伤
眼球穿孔伤
眼球内异物
第二节 老年人眼外伤的处理特点
第十三章 眼眶疾病
第一节 眼眶慢性炎症
眼眶炎性假瘤
格瑞韦眼病
痛性眼肌麻痹
眼眶真菌感染
特发性眶肌炎
韦格那肉芽肿
第二节 眼眶良性肿瘤
眼眶脑膜瘤
良性泪腺混合瘤
眶神经鞘瘤
眶粘液囊肿
眶脂肪瘤
第三节 眼眶恶性肿瘤
泪腺肿瘤
眼眶转移癌
眼眶癌
眼眶恶性淋巴瘤
老年人的眼保健

第十四章 老年人的眼卫生

第一节 老年人眼的屈光变化及正确矫正

第二节 饮食与老年眼病

第三节 生活起居与老年眼病

第十五章 老年人全身性疾病的眼保健

第一节 高血压性眼病的防治

第二节 糖尿病性眼病的防治

第三节 冠心病性眼病的防治

第四节 贫血性眼病的防治

第五节 肾脏病性眼病的防治

第六节 缺血性脑血管病性眼病的防治

第十六章 老年人眼病的用药及护理

第一节 老年人眼病用药的特殊性

第二节 老年人眼病的合理用药

第三节 老年人眼病的护理

• • • • •

(收起)

[老年眼病的防治_下载链接1_](#)

标签

评论

[老年眼病的防治_下载链接1_](#)

书评

[老年眼病的防治_下载链接1_](#)