

读懂你的化验单



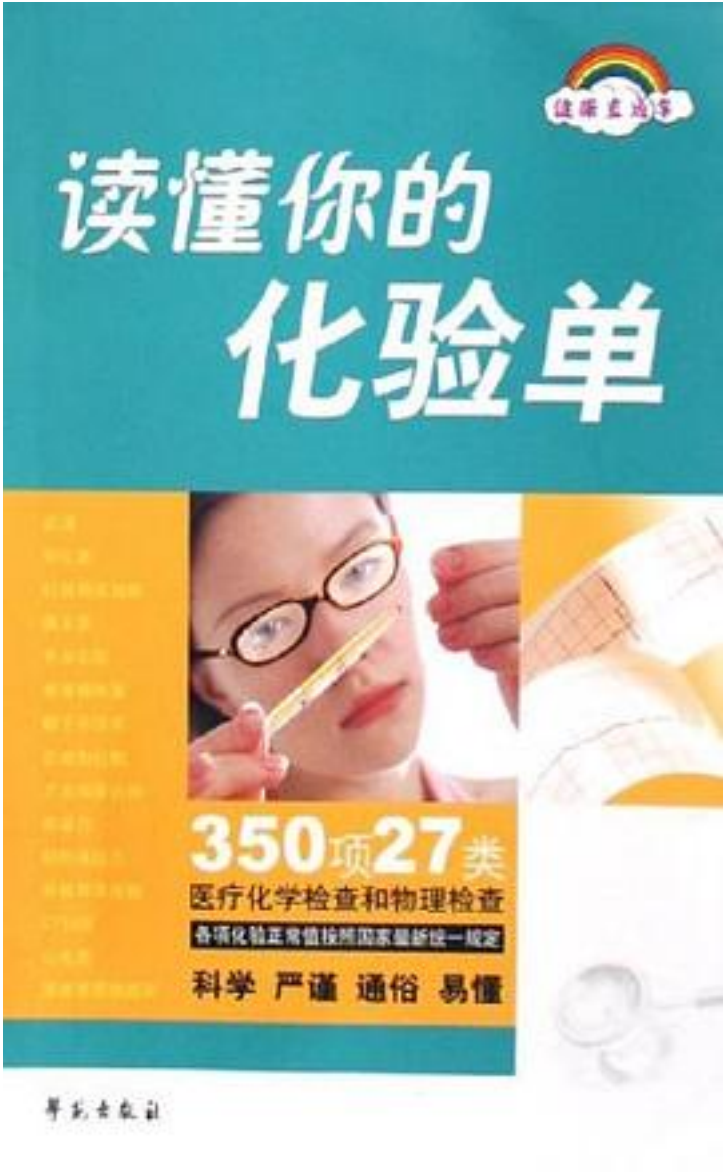

[读懂你的化验单_下载链接1_](#)

著者:赵秀军

出版者:学苑出版社

出版时间:2004-3

装帧:精装

isbn:9787507715026

读懂你的化验单，ISBN：9787507715026，作者：赵秀军 编

作者介绍:

目录: 目录

(各项检查中的项目以笔画排序)

血液检查

毛细血管脆性试验 (束臂试验)

出血时间

白细胞计数

白细胞分类

网织红细胞计数

红细胞计数

红细胞比积

红细胞沉降率 (血沉)

红细胞平均直径

红细胞平均体积

红细胞平均血红蛋白量

红细胞平均血红蛋白浓度

红细胞渗透脆性试验

血红蛋白

血小板计数

血浆凝血酶原时间

血浆纤维蛋白原

血块收缩时间

血浆复钙时间

血型

优球蛋白溶解时间

抗人球蛋白试验

弥漫性血管内凝血试验

高铁血红蛋白

简易凝血活酶生成试验

酸溶血试验

凝血时间

凝血酶时间

血液生化检查

C肽

血清总蛋白

血清白蛋白

血清球蛋白

血清白蛋白/球蛋白

血清肌红蛋白

血清粘蛋白

血清 α_2 -巨球蛋白

血清 β_2 -微球蛋白

血清铁蛋白

血清蛋白电泳

血氨

血清肌酐

血清尿素氮
血清尿酸
血糖
血清胰岛素释放试验
血清总胆固醇
血清甘油三酯
血清载脂蛋白A1B
血清钾
血清钠
血清氯化物
血清钙
血清无机磷
血清铜
血清锌
血清铁
血清镁
血清谷一丙转氨酶
血清谷一草转氨酶
血清γ一谷氨酰转肽酶
血清乳酸脱氢酶
血清碱性磷酸酶
血清淀粉酶
血清磷酸肌酸激酶
血清磷酸肌酸激酶同功酶
血清总胆红素
低密度脂蛋白一胆固醇
间接胆红素
直接胆红素
乳酸脱氢酶同功酶
胆碱酯酶
高密度脂蛋白一胆固醇
脂蛋白电泳
葡萄糖耐量试验
糖化血红蛋白
免疫检查
T细胞亚群
血清总补体
血清补体C3
血清补体C4
血清免疫球蛋白G
血清免疫球蛋白A
血清免疫球蛋白M
血清免疫球蛋白E
血清免疫球蛋白D
血小板相关抗体IgG
红斑狼疮细胞
抗线粒体抗体
抗脱氧核糖核酸抗体
抗平滑肌抗体
抗Sm抗体
抗Ro (SSA) 抗体
抗La (SSB) 抗体
抗核仁抗体
抗可提取性核抗原抗体

抗RNP抗体
抗心肌抗体
抗胃壁细胞抗体
抗核抗体
迟发性皮肤变态反应
尿免疫球蛋白轻链测定
类风湿因子
淋巴细胞转化率
循环免疫复合物
植物血凝素皮肤试验
血清检查
C-反应蛋白
乙型肝炎表面抗原
乙型肝炎表面抗体
乙型肝炎E抗原
乙型肝炎E抗体
乙型肝炎核心抗体
乙型肝炎五项标志物模式一兩对半测定
丁型肝炎抗原
丁型肝炎抗体
EB病毒抗体
丙型肝炎抗体
甲种胎儿球蛋白
甲型肝炎抗原
甲型肝炎抗体IgM
戊型肝炎抗体
血清癌胚抗原
冷凝集试验
嗜异性凝集试验
激素检查
甲状腺摄¹³¹碘试验
甲状旁腺激素测定
血清甲状腺素
血清总三碘甲状腺原氨酸
血清游离甲状腺素
血清游离三碘甲状腺原氨酸
血清反三碘甲状腺原氨酸
血清促甲状腺激素
血清蛋白结合碘
血清降钙素测定
血浆促肾上腺皮质激素
血浆醛固酮和尿醛固酮
血浆肾素活性
血清胰岛素
血清胃泌素
血浆前列腺素
尿17-羟皮质类固醇
尿17-酮类固醇
尿儿茶酚胺
尿香草基杏仁酸和高香草酸
血气检查
二氧化碳结合力
动脉氧分压
动脉血氧饱和度

动脉血氧含量
动脉血二氧化碳分压
动脉血二氧化碳总量
血液酸碱度
血浆实际碳酸氢盐
标准碳酸氢盐
缓冲碱
碱剩余
骨髓检查
骨髓细胞
骨髓异常细胞
骨髓血液寄生虫
骨髓血细菌培养
骨髓检查正常参考值
常用骨髓细胞化学染色检查
血液流变检查
全血粘度
全血还原粘度
血浆粘度
血浆比粘度
血沉方程K值
血小板粘附率
血小板聚集功能
红细胞血浆电泳时间
体外血栓形成测定
尿液粪便和痰液检查
中段尿细菌培养和计数
内生肌酐清除率
本周氏蛋白
尿比重
尿液渗量测定
尿色
尿酸碱度
尿糖
尿纤维蛋白降解产物
尿沉渣
尿蛋白
尿潜血
尿酮体
尿胆红素
尿胆原
尿胆素
尿三杯试验
尿肌酐
尿肌酸
尿尿素氮
尿钾
尿钠
尿氯化物
尿钙
尿磷
尿卟啉
尿β₂-微球蛋白
尿淀粉酶

尿妊娠试验
尿早孕试验
爱迪氏计数
酚红排泄试验
粪便形状与颜色
粪便镜检
粪便潜血试验
粪便细菌培养
粪便结核杆菌检查
痰液量
痰液颜色
痰液气味与性状
痰液涂片检查
痰液细菌培养
穿刺液检查
脑脊液
脑脊液压力
脑脊液蛋白定性
脑脊液细胞计数
脑脊液颜色与透明度
脑脊液白细胞分类计数
脑脊液蛋白定量
脑脊液葡萄糖测定
脑脊液氯化物定量
脑脊液涂片和细菌检查
浆膜腔积液
浆膜腔积液一般性状检查
浆膜腔积液化学检查
浆膜腔积液显微镜检查
浆膜腔积液其他检查
前列腺液和精液检查
前列腺液细胞计数
前列腺液细菌培养
精液量
精液颜色
精液酸碱度
精子形态
精子数
精子存活率
精液细胞
精液细菌培养
十二指肠液与胃液检查
十二指肠液一般性状检查
十二指肠液显微镜检查
十二指肠液细菌学检查
胆汁外观检查
胃液一般性检查
胃液酸度测定
胃液乳酸测定
胃液潜血检查
胃液显微镜检查
胰腺外分泌功能试验
性病检查
艾滋病毒抗体检测

性病的微生物学检查
梅毒血清学试验
细菌和寄生虫检查
弓形体IgG抗体检测
弓形体IgM抗体检测
外一斐氏反应
布氏杆菌凝集试验
抗链球菌溶血素“O”
肥达氏反应
结核杆菌检验
幽门螺杆菌检测
寄生虫皮试（包括肺吸虫、血吸虫、猪囊虫、包虫、
肝吸虫、蛔虫、绦虫等）
猪囊虫抗体检测
猪囊虫抗原测定
肺功能测验
小气道功能
吸气分布均匀性
肺弥散功能
肺容量（静态肺容量）
通气功能（动态肺容量）
通气/血流比例
染色体检查
染色体检查
心电图检查
心电图常识
正常心电图
动态心电图
心房与心室肥大的心电图
心律不齐的心电图
心电图运动试验
心室晚电位
冠心病的心电图
心电向量图检查
心室肥厚
心肌损害
正常心电向量图
束支传导阻滞
冠状动脉供血不全
心音图检查
心音
杂音
附加音
超声心动图检查
常见心脏病的超声心动图
超声心动图的类型
超声心动图正常值
心导管与心功能检查
心导管检查
心内膜心肌活检
血液动力学监测
先天性心血管病和瓣膜病
冠心病
麦角新碱激发试验诊断冠状动脉痉挛

心脏电生理检查
评价窦房结功能
评价房室结功能
腹部超声检查
妇科
产科
肝脏
肾脏
胆道
前列腺
胰腺
脾脏
膀胱
超声波的基本知识
脑电图检查
正常脑电图
异常脑电图
脑电图临床意义
脑电图图形的频率、波幅和波型
描记技术
经颅多普勒超声检查
颅底脑动脉血流速度
经颅多普勒超声效果
经颅多普勒超声诊断标准
经颅多普勒超声临床应用
经颅多普勒超声仪功能
内窥镜检查
胃镜检查
十二指肠检查
胃镜检查有关事项
胃镜检查
食管检查
肠镜检查
肠镜临床检查
结肠镜检查事项
内窥镜逆行胰胆管造影
何时需做内窥镜逆行胰胆管造影
何时不能做内窥镜逆行胰胆管造影
内窥镜治疗
内窥镜治疗的主要设备
内窥镜可治疗的疾病
放射学检查
X射互透视与照相检查
五官X线检查
呼吸系统透视与X线照片检查
泌尿生殖系统X线检查
骨、关节系统X线检查
消化系统x线造影检查
循环系统透视与X线照片检查
腹部透视与x线照片检查
电子计算机x线体层摄影
CT检查方法
CT的临床范围
CT检查前的注意事项

CT临床应用

什么是CT值

磁共振成像

什么是磁共振成像MRI

磁共振成像的临床应用

磁共振成像检查中的注意事项

附录一 常用的计量单位和表示符号

附录二 常用体检正常值

附录三 部分人体解剖图

心脏的外形和血管

心脏与大血管正常血流

腹部超声检查的主要脏器

超声显像检查肝内的主要管状结构

胆道系统及周围脏器

肝脏分叶图

肾脏及周围脏器（前观图）

肾脏及右肾断面（后观图）

腹部横断面图像

正中矢状断面图

• • • • •

(收起)

[读懂你的化验单_下载链接1](#)

标签

生活

工具书

评论

[读懂你的化验单_下载链接1](#)

书评

[读懂你的化验单_下载链接1_](#)