正常心脏组织学图谱



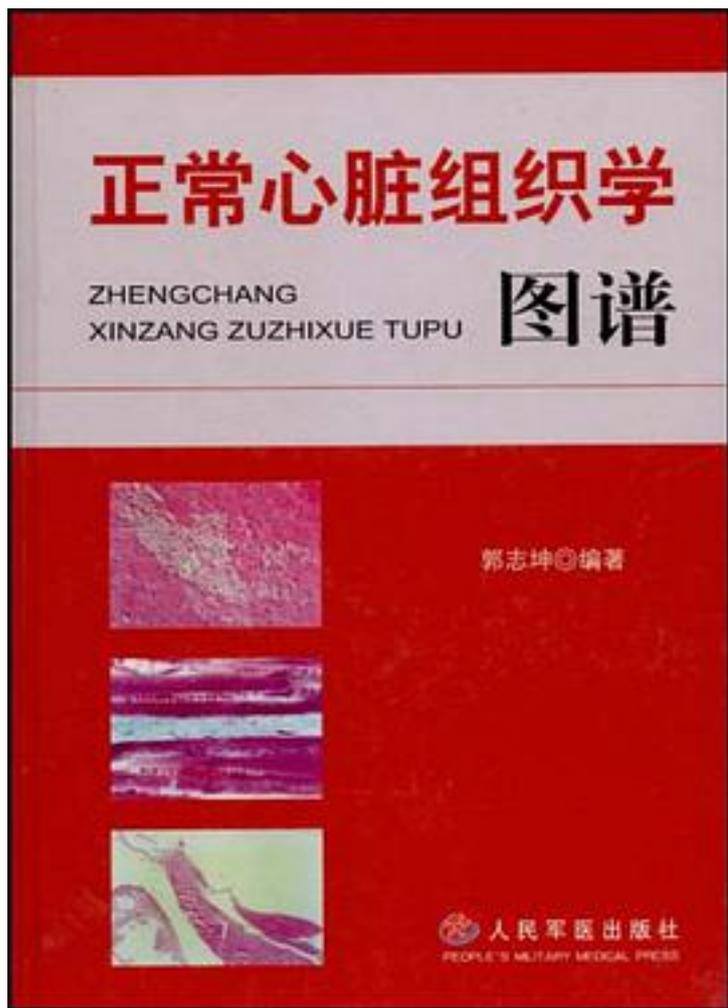

[正常心脏组织学图谱_下载链接1](#)

著者:郭志坤

出版者:人民军医

出版时间:2005-7

装帧:精装本

isbn:9787801940247

《正常心脏组织学图谱》是作者通过选择10种有代表性的哺乳动物徐为研究对象，运用

10余种常用的染色方法，从不同角度对心脏各部位、各部分进行了组织学特点、超微结构、增龄变化、胚胎发生等方面的研究，经过精心制图及详细描述编著而成。本图谱精选实物照片208幅，每幅照片均附有相关的文字说明，内容翔实，图文相应，具有较高的参考价值，可供医学生、研究生、组织学教师、解剖学教师、病理学教师、从事心血管疾病的临床医师和心脏科研人员参考。

作者介绍:

目录:

[正常心脏组织学图谱_下载链接1](#)

标签

评论

[正常心脏组织学图谱_下载链接1](#)

书评

[正常心脏组织学图谱_下载链接1](#)