

口腔解剖学彩色图谱



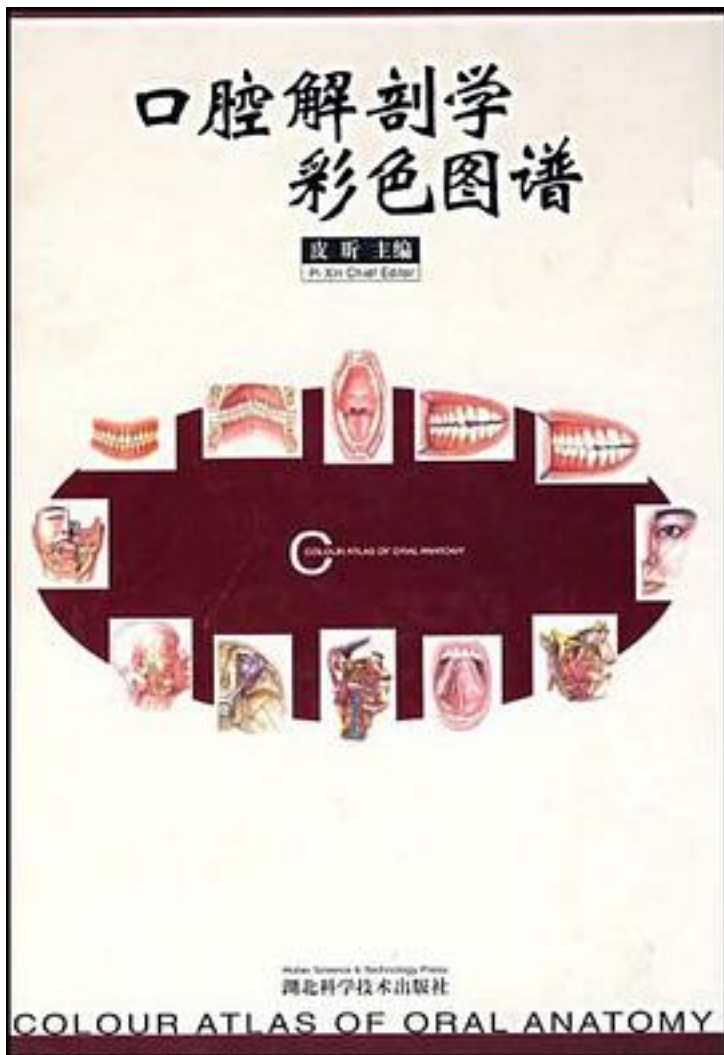

[口腔解剖学彩色图谱_下载链接1](#)

著者:皮昕 编

出版者:湖北科学技术出版社

出版时间:2002-1

装帧:简装本

isbn:9787535227751

《口腔解剖学彩色图谱(精装)》内容包括牙体解剖、牙列、口腔颌面颈部系解、口腔颌面颈部局解及相关的颅部局解五项内容。

作者介绍:

目录:

[口腔解剖学彩色图谱_下载链接1](#)

标签

三毛

评论

舌根部肌肉厚实，穹窿状的隆起形成口腔前壁，肌肉间夹杂有少量脂肪组织，当个体肥胖时，此处的脂肪组织增多，使得舌根过分肥大向后压迫气道，加之睡眠时肌肉张力又下降，这是肥胖个体较易出现鼾症的原因之一。

[口腔解剖学彩色图谱_下载链接1](#)

书评

[口腔解剖学彩色图谱_下载链接1](#)