

艾滋病肺部病变的影像学诊断



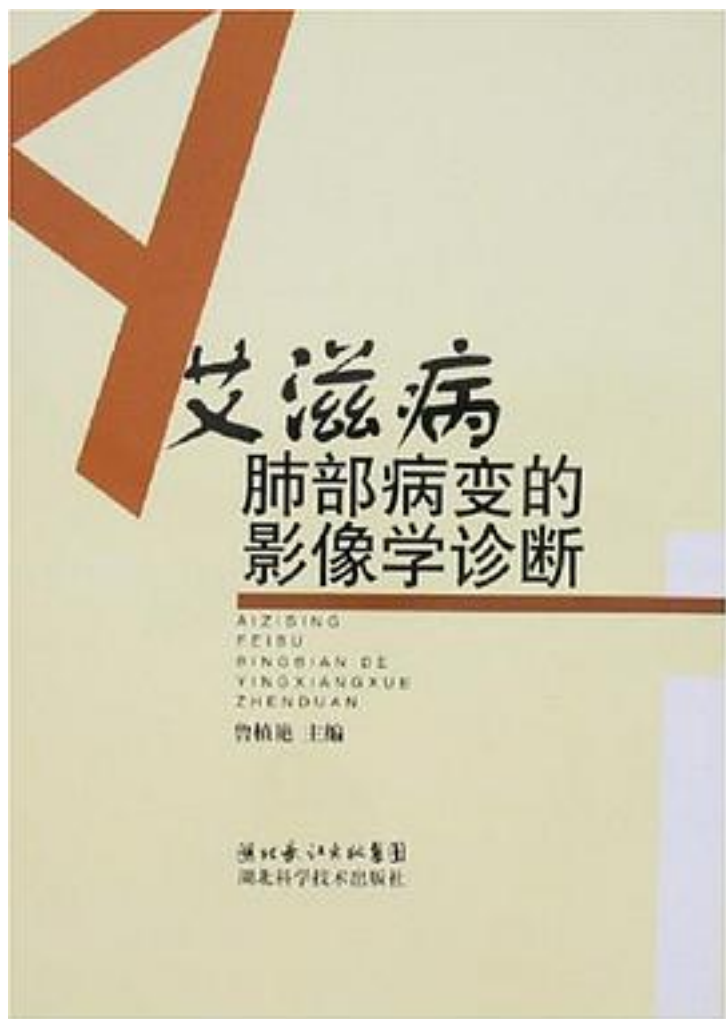

[艾滋病肺部病变的影像学诊断_下载链接1](#)

著者:鲁植艳

出版者:湖北科学技术

出版时间:2007-3

装帧:

isbn:9787535238030

艾滋病的出现使一些少见感染(机会感染)成为常见，常见的感染如结核病表现不典型。

我国县一级医院无能力提供治疗的一个重要原因在于诊断不清，影像学检查在肺结核的确诊中占有重要地位，免疫功能正常者患肺结核的影像诊断并不困难，但是艾滋病改变了这一切，如何认识这种不典型的肺结核对HIV阳性感染者极为重要。由于病原学检查较为困难，影像学诊断显得极为重要，而我省大部分基层医院放射科医生对此类型感染缺少认识。本书针对这一点，详细介绍了艾滋病肺部病变的影像学诊断，为基层放射科医生在诊断艾滋病患者肺部感染性病变时提供一些帮助。

作者介绍:

目录:

[艾滋病肺部病变的影像学诊断_下载链接1](#)

标签

评论

[艾滋病肺部病变的影像学诊断_下载链接1](#)

书评

[艾滋病肺部病变的影像学诊断_下载链接1](#)