奈特妇产科彩色图谱



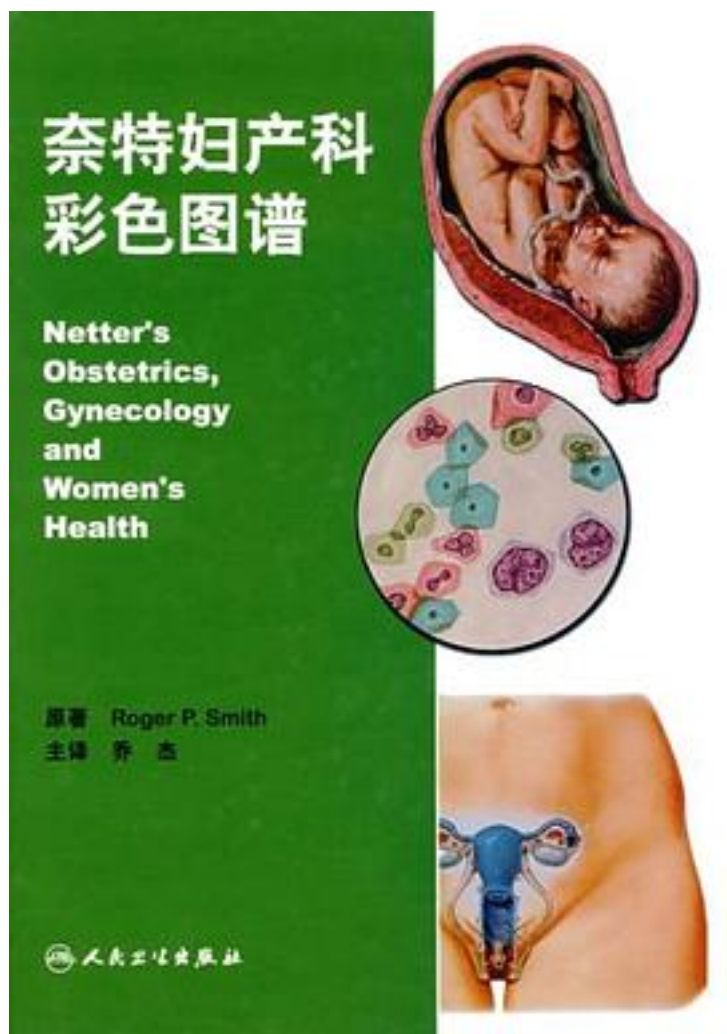

[奈特妇产科彩色图谱_下载链接1](#)

著者:Roger P. Smith

出版者:人民卫生

出版时间:2007-7

装帧:

isbn:9787117084444

《奈特妇产科彩色图谱》中Netter博士的传统图片经过了Cralg博士的重新润色。另外，

Craig博士为《奈特妇产科彩色图谱》新添加的图片是由两位绘画家Enid Hatton女士和David Mascaro先生绘制的。在这《奈特妇产科彩色图谱》中还有Carols Machado博士所绘的大量优秀的插图。

《奈特妇产科彩色图谱》对妇产科临床工作中的常见疾病提供了快速简洁的诊断和治疗方案。在编排上采取了统一的格式，以便大家可以迅速找到所需的内容。选择进行总结的部分并不是觉得该部分已经是陈词滥调了，而是希望强调这些疾病和面临的挑战。

作者介绍:

目录: 第一章 外阴疾病

前庭大腺脓肿／感染

前庭大腺囊肿

接触性外阴炎

性交插入困难

女性外阴环形切除术

化脓性汗腺炎

处女膜狭窄

增生型外阴营养不良(鳞状细胞增生)

处女膜闭锁

外阴粘连

扁平苔藓

硬化性苔藓

外阴癌

外阴血肿

外阴病变

外阴前庭炎

第二章 阴道疾病

膀胱膨出／尿道膨出

肠疝

肠痿和尿痿

直肠膨出

葡萄状肉瘤

阴道横膈

阴道囊肿

阴道干涩

阴道裂伤

阴道脱垂

萎缩性阴道炎

细菌性(非特异性)阴道炎和细菌性

阴道病

念珠菌性阴道炎

滴虫性阴道炎

第三章 宫颈疾病

异常PAP涂片：未明确诊断意义的非
典型鳞状细胞或腺细胞

异常PAP涂片：低度鳞状上皮内病变
和高度鳞状上皮内病变

宫颈原位癌

宫颈恶性肿瘤

宫颈糜烂

宫颈外翻

宫颈息肉

宫颈狭窄
宫颈炎
子宫颈腺囊肿
第四章 子宫疾病
子宫腺肌病
Ashennan综合征(宫腔粘连)
功能失调性子宫出血
子宫内膜癌
子宫内膜增生：单纯性和复杂性
子宫内膜息肉
子宫内膜炎
宫腔积血
月经间期出血
不规则月经周期
月经过多
绝经后阴道出血
子宫肉瘤
子宫畸形：双角子宫、纵隔子宫及
单角子宫
子宫肌瘤
子宫脱垂
第五章 产科疾病
胎盘种植异常
流产
积极的产程处理
妊娠期急性脂肪肝
羊水栓塞
分娩前胎儿监测
臀先露
胎头水肿
妊娠合并心血管疾病
宫颈功能不全
妊娠合并胆囊炎
宫缩激惹试验
产后抑郁
妊娠期糖尿病
胎儿酒精综合征
妊娠滋养细胞疾病
妊娠期牙龈炎
HELLP综合征
妊娠合并肝炎
胎儿宫内生长受限
羊水过少
前置胎盘
胎盘早剥
羊水过多
先兆子痫和子痫
产褥感染
Rh不相容性
妊娠期外伤
子宫收缩乏力(产后)
子宫破裂
第六章 输卵管及卵巢疾病
腺纤维瘤

透明细胞癌
皮样囊肿
无性细胞瘤
异位妊娠
子宫内膜异位症
卵巢上皮间质肿瘤
生殖细胞肿瘤
颗粒细胞瘤
输卵管积水(慢性盆腔炎症性疾病)
Krukenberg瘤
粘液性卵巢囊肿
卵巢癌
卵巢囊肿
卵巢纤维瘤
卵巢扭转
盆腔感染性疾病
腹膜假粘液瘤
浆液性卵巢囊肿
Sertoli-Leydig细胞瘤
移行细胞(Brenner)肿瘤
第七章 乳腺疾病
乳腺：副乳头
乳腺癌
乳腺囊肿
乳腺导管扩张
乳腺脂肪坏死
乳腺纤维腺瘤
乳腺纤维囊性改变
乳腺囊性扩张
乳腺导管内乳头状瘤
Mondor病
乳头溢液
乳腺：疼痛(乳房痛、乳腺痛)
乳腺产后肿胀
乳腺一哺乳(哺乳期)
溢乳
乳腺x线片
乳腺炎(哺乳期)
乳腺Paget病
第八章 遗传与内分泌
复发性流产
原发性闭经
继发性闭经
雄激素不敏感综合征
无排卵
辅助生育
唐氏综合征
性腺发育不全
多毛症
高泌乳素血症
不孕症
绝经
多囊卵巢综合征
性发育异常

性成熟：正常程序
性分化异常
sheehan综合征
Turner综合征
子宫畸形：子宫发育不全
阴道发育不全
男性化
第九章 女性健康及初级护理
身体虐待与性虐待
痤疮
阿尔茨海默病
贫血
肛痿
焦虑症
哮喘
胆石症
便秘
克罗恩病
抑郁症
憩室性疾病
痛经：原发性和继发性
深部性交痛
排尿困难
饮食失调：神经性厌食症和
贪食症
胃炎
胃食管反流性疾病
脱发
头痛：张力性头痛、放射性头痛和
偏头痛
血尿
痔疮
甲状腺功能亢进
甲状腺功能低下
不孕症
肠易激综合征
腰(背)痛
黑色素瘤
肌筋膜症候群
肥胖症
骨质疏松症
子宫托治疗法
性交后出血
经前期综合征
肛门瘙痒
强奸和强奸创伤综合征
性传播疾病：软下疳
性传播疾病：沙眼衣原体
性传播疾病：尖锐湿疣
性传播疾病：淋病
性传播疾病：腹股沟肉芽肿
性传播疾病：疱疹
性传播疾病：人免疫缺陷病毒
性传播疾病：性病淋巴肉芽肿

性传播疾病：传染性软疣
性传播疾病：寄生虫感染
性传播疾病：梅毒
性传播疾病：滴虫性阴道炎
血栓性静脉炎
中毒性休克综合征
溃疡性结肠炎
尿失禁：分流性尿失禁(尿痿)，充盈
性尿失禁，压力性尿失禁，急迫性
尿失禁
泌尿系统感染
尿动力学检查
静脉曲张
· · · · · (收起)

[奈特妇产科彩色图谱_下载链接1](#)

标签

医学

妇产科

Netter

社会学/人类学

女性

【科普杂文】

【画集】

gynaecology

评论

Netter

内容多而简，特别适合我这种检索式自上向下学习者..

#补标

[奈特妇产科彩色图谱_下载链接1](#)

书评

[奈特妇产科彩色图谱_下载链接1](#)