

# 肿瘤科主任查房



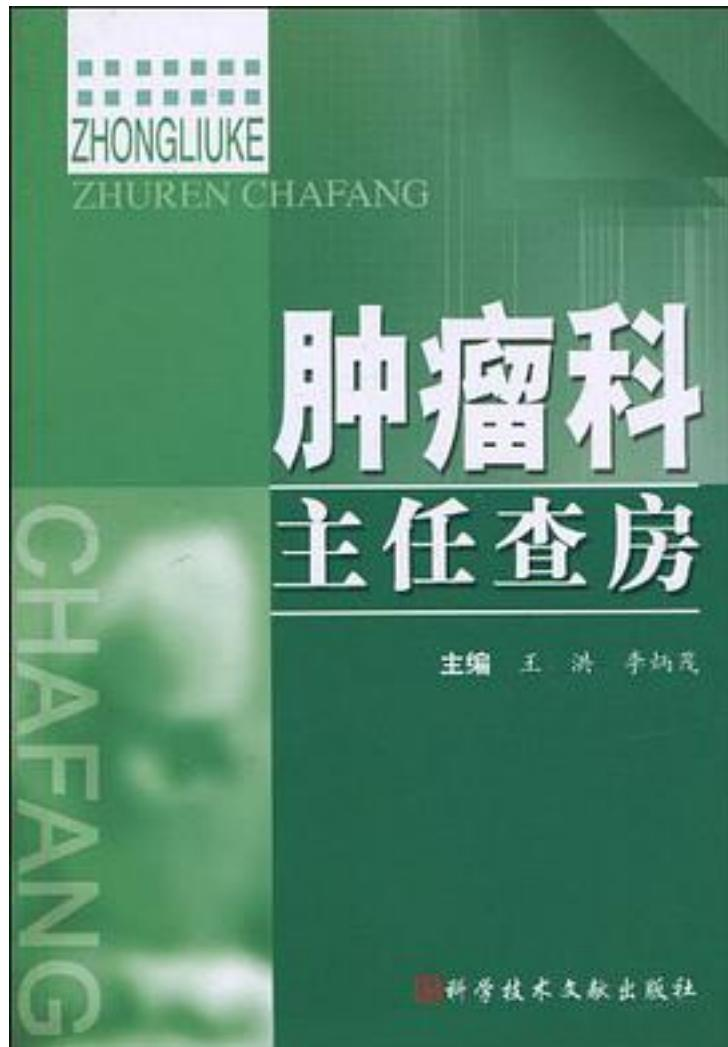

[肿瘤科主任查房 下载链接1](#)

著者:

出版者:

出版时间:2010-4

装帧:

isbn:9787502366018

《肿瘤科主任查房》是为了满足工作在临床一线的主治医师、住院医师提高诊疗技术需要，组织长期在临床工作的，有扎实的医学理论基础、丰富的临床经验的主任医师或副主任医师撰写的临床用书。《肿瘤科主任查房》所选病例有典型教学意义，病情危重复杂，治疗过程曲折，能为临床一线的医师提供参考或指导。每一个病例从病历要、主治医师查房、第一次主任查房、第二次主任查房4个层面整理撰写。重点介绍主任查房阐述的新理论、新方法、新技术和制定的诊治新方案，力求引导工作在临床一线的医师开拓思路，借鉴经验，提高诊治技术，满足患者需求。是肿瘤科临床医师工作中要用，医学院校教师教学中要备的参考书。

## 作者介绍:

目录: 病例1 晚期乳腺癌的治疗

病例2 神经母细胞瘤

病例3 抗利尿激素分泌异常综合征

病例4 特罗凯治疗晚期NSCLC腺癌

病例5 应用伊立替康后腹泻

病例6 晚期NSCLC化疗

病例7 进展期胃癌全身化疗

病例8 激素不敏感的前列腺癌治疗病例分析

病例9 爱必妥治疗非小细胞肺癌

病例10 鼻咽、肺双原发癌的治疗

病例11 肺隐球菌病误诊为肺癌

病例12 卵巢无性细胞瘤伴少量合体滋养叶细胞

病例13 结肠癌合并Trousseau综合征

病例14 肾上腺嗜铬细胞瘤术后复发

病例15 T细胞性淋巴瘤并下消化道大出血

病例16 眼睑恶性淋巴瘤

病例17 以发作性头晕为首发表现的结节病

病例18 直肠腺癌合并转移性巨大卵巢癌

病例19 原发性肝癌伴右心房转移

病例20 脊髓圆锥非霍奇金淋巴瘤

病例21 多西他塞治疗乳腺癌毒副作用处理

病例22 多中心网状组织细胞增生症并骨癌

病例23 以多条脑神经受损为首发症状的肺癌

病例24 成人肾母细胞瘤

病例25 鼻咽颅底上皮样细胞型周围神经鞘瘤

病例26 胃淋巴瘤

病例27 血性胸腹腔积液待查

病例28 乳腺癌致副肿瘤综合征

病例29 腹膜后畸胎瘤

病例30 轻链k型多发性骨髓瘤误诊为风湿性关节炎

病例31 原发性肝癌并右房瘤栓形成

病例32 鼻咽低分化鳞癌合并脾类癌

病例33 前列腺非霍奇金淋巴瘤

病例34 胰尾癌导致脾脏多发梗塞

病例35 西妥昔单抗联合伊立替康治疗奥沙利铂加5-FU／CF、治疗失败的转移性结肠癌

病例36 以皮肤结节为首发症状的非霍奇金淋巴瘤

病例37 原发后腹膜恶性间质瘤侵入下腔静脉

病例38 脑转移瘤导致中枢性尿崩症

病例39 非霍奇金淋巴瘤肺部多形性表现

病例40 误诊为Crohn病的肠道T细胞淋巴瘤

病例41 紫杉醇致过敏性休克

病例42 大剂量化疗治疗骨外尤文肉瘤  
病例43 大剂量吗啡用于癌痛治疗  
病例44 西妥昔单抗联合FOLFOX4治疗晚期胃癌  
病例45 小细胞肺癌脉络膜转移及全身多器官转移  
病例46 过量应用阿霉素致严重骨髓抑制  
病例47 隐性肺腺癌  
病例48 罕见三重癌  
病例49 顺铂局部外用辅助治疗阴道残端癌  
病例50 骨肉瘤大剂量化疗致死  
病例51 直肠错构瘤性息肉合并大量黑色素细胞  
病例52 伴有甲胎蛋白升高的肺腺癌  
病例53 乳腺癌改良根治术后TRAM皮瓣即刻重建  
病例54 早期乳腺癌保乳术背阔肌一期重建  
病例55 恶性黑色素瘤  
病例56 根治性近端胃大部切除术中空肠间置  
病例57 甲状腺肿物的鉴别诊断  
病例58 甲状腺髓样癌的临床特点及治疗  
病例59 腮腺混合瘤的临床特点及术式分析  
病例60 结肠癌  
病例61 家族性大肠息肉病  
病例62 老年乳腺癌  
病例63 乳腺癌保乳手术  
病例64 乳腺癌新辅助化疗  
病例65 胃癌腹腔镜手术诊断与治疗  
病例66 胃癌根治术  
病例67 胃癌新辅助化疗  
病例68 胃间质瘤的诊断与治疗  
病例69 直肠癌肝转移手术切除肝转移灶  
病例70 低位直肠癌保肛手术  
病例71 直肠癌术后吻合口瘘处理  
病例72 嗜铬细胞瘤的处理  
病例73 睾丸内胚窦瘤  
病例74 胆囊神经内分泌癌  
病例75 软组织肌上皮瘤  
病例76 多西他塞联合奥沙利铂治疗颅咽管瘤  
病例77 恶性肿瘤相关的膜性肾病  
· · · · · (收起)

[肿瘤科主任查房](#) [下载链接1](#)

标签

医学

评论

[肿瘤科主任查房 下载链接1](#)

书评

[肿瘤科主任查房 下载链接1](#)