# 人体反射区全真图解



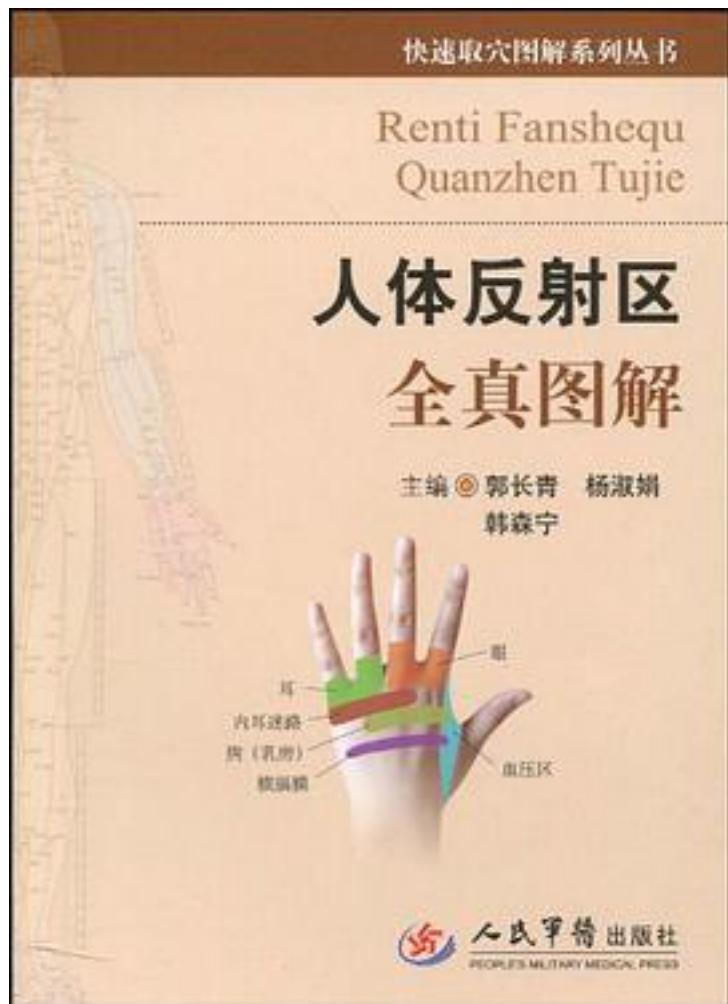

[人体反射区全真图解 下载链接1](#)

著者:郭长青//杨淑娟//韩森宁

出版者:人民军医

出版时间:2010-6

装帧:

isbn:9787509138953

《人体反射区全真图解》编者从简明、实用出发，主要介绍了头、面、耳、手、足部反

射区的准确定位与主治病症，并配有详细的穴位图解，书后附腕踝针针刺疗法，易学易记，实用性强。适宜从事针灸临床、教学、科研的工作人员，学生及中医爱好者使用

作者介绍：

目录：第1章 头部反射区 额中线 额旁1线 额旁2线 额旁3线 顶中线 顶旁1线 顶旁2线  
顶颞前斜线 顶颞后斜线 颞前线 颞后线 枕上中线 枕上旁线 枕下旁线 第2章 面部反射区  
首面 肺（印堂穴） 咽喉 心（山根） 腺乳 肝胆 脾（素髎） 膀胱、子宫 股内 胃 小肠 大肠 肩  
臂 手背（听宫） 肾 脐 股 膝 膝髌（颊车） 胫 足 第3章 耳部反射区 第一节 耳轮八穴 耳中 直肠  
尿道 外生殖器 肛门 耳尖 结节 轮1、轮2、轮3、轮4 第二节 耳舟六穴 指风溪 腕肘 肩  
锁骨 第三节 对耳轮上脚五穴 趾 跟 踝 膝 髓 第四节 对耳轮下脚三穴 臀 坐骨 神经 交感  
第五节 对耳轮体六穴 颈椎 胸椎 腰骶椎 颈 胸 腹 第六节 三角窝五穴 神门 盆腔 角窝中  
内生殖器 角窝上 第七节 耳屏九穴 上屏 下屏 外鼻 屏尖 肾上腺 屏间前 咽喉 内鼻  
第八节 对耳屏八穴 对屏尖 缘中枕 颞 额 屏间后 脑干 皮质下 第九节 耳轮脚周围八穴  
大肠 小肠 阑尾 十二指肠 胃 贲门 食道 口 第十节 耳甲腔六穴 心 肺 气管 脾 内分泌 三焦  
第十一节 耳甲艇七穴 肝 胰胆 肾 膀胱 输尿管 艇角 艇中 第十二节 耳垂八穴 牙 舌 颌  
垂前 眼 内耳 面颊 扁桃体 第十三节 耳背九穴 上耳根 耳迷根 下耳根 耳背沟 耳背心  
耳背脾 耳背肝 耳背肺 耳背肾 第4章 手部反射区 额窦 大脑（头部） 垂体 鼻 扁桃体  
食管、气管 胸腔呼吸器官区 胃 胰腺 十二指肠 甲状腺 眼 耳 斜方肌 颈肩前区 颈项 膀胱  
输尿管 肾 肾上腺 腹腔神经丛 升结肠 横结肠 盲肠、阑尾 回盲瓣 小肠 胃脾 大肠区  
肺、支气管 肝 胆 囊 生殖腺（卵巢、睾丸） 前列腺、子宫、阴道、尿道 腹股沟 心 脾  
降结肠 乙状结肠 肠管、肛门 小脑、脑干 三叉神经 上、下颌 舌 喉、气管 扁桃体 脊柱  
颈椎 胸椎 腰椎 骶骨 尾骨 肋骨 内耳迷路 胸、乳房 横膈膜 血压区 肩关节 肘关节 膝关节  
髋关节 头颈淋巴结 甲状腺 胸腺淋巴结 上身淋巴结 下身淋巴结 第5章 足部反射区 大脑  
额窦 小脑、脑干 垂体 三叉神经 鼻 眼 耳 斜方肌 颈项 颈椎 肺和支气管 肾上腺 甲状腺  
甲状腺 胃 胰 十二指肠 心 脾 肝 胆 囊 腹腔神经丛 横结肠 升结肠 小肠 回盲瓣  
盲肠、阑尾 降结肠 直肠及乙状结肠 肛门 肾 输尿管 膀胱 生殖腺（睾丸或卵巢） 失眠点  
前列腺或子宫 尿道和阴道 直肠、肛门 腹股沟 坐骨神经 下腹部 横膈膜  
生殖腺（睾丸或卵巢） 坐骨神经 内尾骨和外尾骨 胸椎 腰椎 骶骨 髋关节 膝关节 肘关节  
肩关节 肩胛骨 外尾骨 腕关节 胸（乳房） 肋骨 喉与气管 内耳迷路 上颌和下颌 扁桃体  
胸部淋巴结 颈部淋巴结 上身淋巴结 下身淋巴结 \* 腕踝针  
· · · · · (收起)

[人体反射区全真图解](#) [下载链接1](#)

标签

文学

评论

[人体反射区全真图解 下载链接1](#)

书评

[人体反射区全真图解 下载链接1](#)